



HOSPITAL DE CLINICAS CARACAS

Caracas, 5 de abril de 2024

INFORME GAMMAGRAFICO

Paciente: Jose Uriola

C.I.:9.995.160

DESCRIPCION

Se realizó Gammagrama Óseo apreciándose discreto aumento de la captación del trazador a nivel de articulaciones escapulo humerales, columna dorsal, cresta iliaca derecha, articulaciones sacro iliacas, sacro, acetabulo derecho y tercio proximal de fémur izquierdo.

CONCLUSION

Hallazgos compatibles con lesiones secundarias en las zonas mencionadas.

UC HC HOSPITAL DE CLINICAS CARACAS, C.A.
RIF: J-00107494-5
[Signature]
SERV. MEDICINA NUCLEAR
Dra. Maida Salazar C.
CMDF: 12726
MSDS: 21.401
C.I: 4.766.574

Av. Panteón con Av. Alameda. San Bernardino. Teléfono: 5086877
Caracas. Venezuela



Patient Name: JOSE URIOLA
Patient Id: 9.995.110
Study Name: WB BONE
Date & Time: 4/5/2024 11:55
Manufacturer Model: MILLENNIUM MG
Servicio de Medicina Nuclear
HCtution Id: HCC



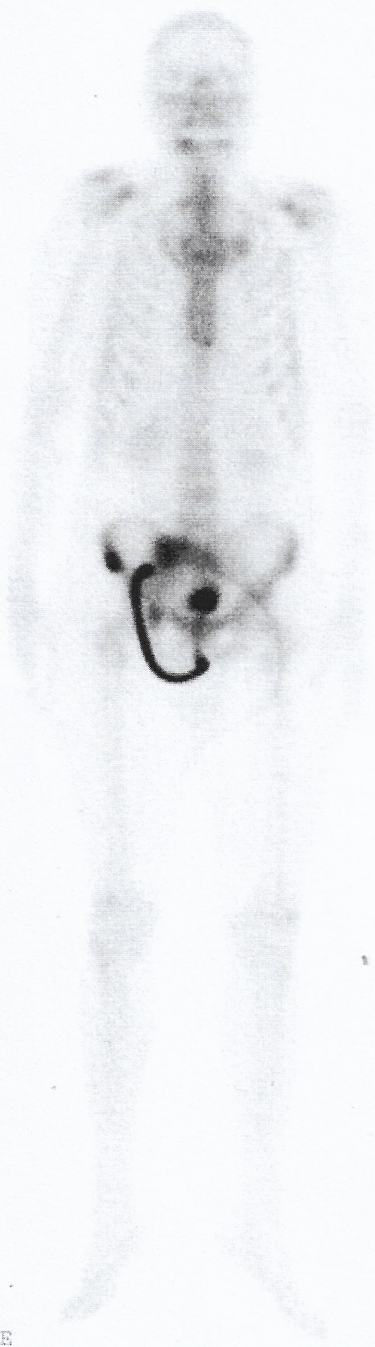

WHOLE BODY_E



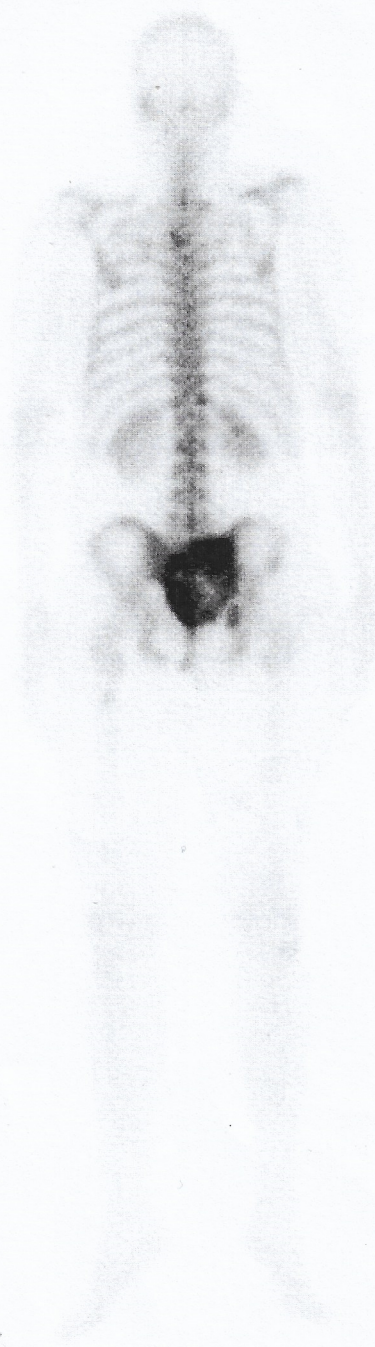

WHOLE BODY_F



Patient Name: JOSE URIOLA
Patient Id: 9.995.110
Study Name: WB BONE
Date & Time: 4/5/2024 11:55
Manufacturer Model: MILLENNIUM MG
Servicio de Medicina Nuclear
HC Ctution Id: HCC



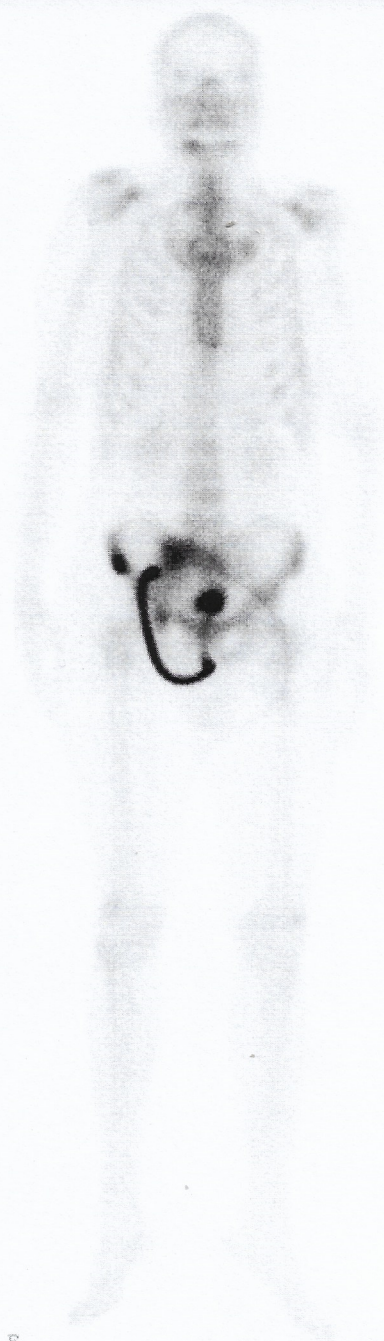

WHOLE BODY_E



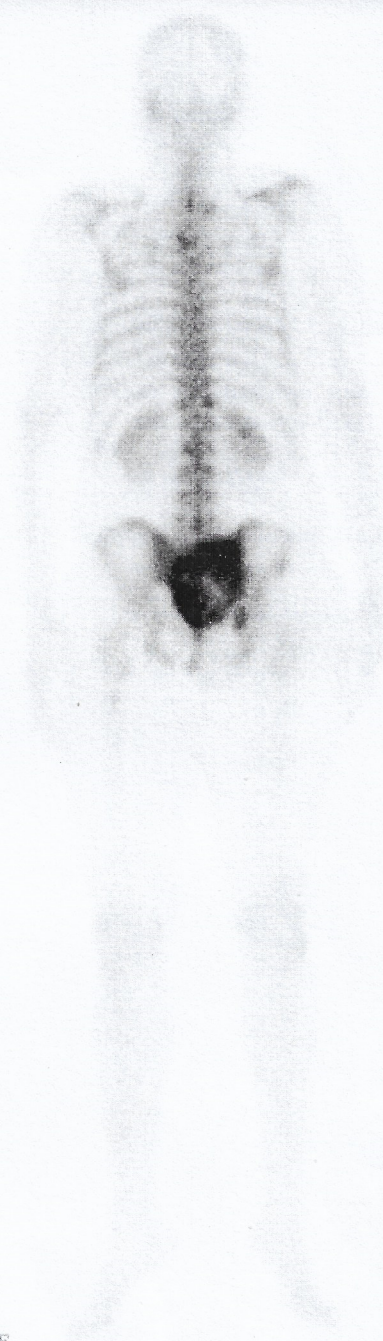

WHOLE BODY_F