



Dr. José Emiliano Tejeda Solorzano
Especialista en Neumonología Clínica
Teléfono: 0424-3421916

Correo Electrónico: Jtejadassolorzano@gmail.com
MPPS: 133163 CMA:3.644

EVALUACION PREOPERATORIA

LABORATORIOS

LEU	13000	GLIC	/	TGP	/	HIV	No reacc. de
HB	14.9	UREA	2.9	TGO	/	VDRL	No reacc. de
HTO	45.2	CRT	0.8	PT	10.5		
PLQ	359	ALB	/	PTT	24.8		

Radiografía de Tórax: de pulmón sup. op. no se evidencia
pneumotórax de partes blandas post. en bien conservada normal
seno costofrénico y cardiopulmonar. No se
evidencia.



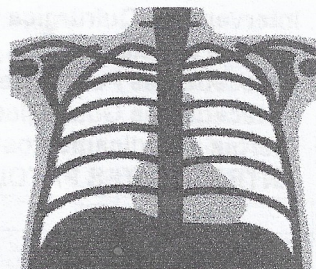

ESPIROMETRIA:

GASOMETRIA:

OTRAS PRUEBAS:

	PRE	%	POST	%					%
CVF	3.22	85	/	/	pH	/	PIM	/	/
VEF1	3.06	99	/	/	PaO2	/	PEM	/	/
VEF1/CVF	95	177	/	/	PaCO2	/	DLCO	/	/
FEM	/	/	/	/	HCO3	/	VO2	/	/
FEF25-75	2.42	123.1	/	/	SatO2	/			
VVM	/	/	/	/		/			

GAMMAGRAFIA VP: NO: ☒ SI: ☐ ESPECIFIQUE:

PLESTIMOGRAFIA: NO: ☒ SI: ☐ ESPECIFIQUE:

OTROS: NO: ☒ SI: ☐ ESPECIFIQUE:

COMENTARIOS: Espirometría pre y post RD: Normal, sin contraindicación
para cirugía plástica.

DIAGNOSTICO: 1) Cirugía plástica en estudio.

RIESGO DE TROMBOEMBOLISMO

Alto: ☐ Medio: ☐ Bajo: ☒

RIESGO PULMONAR:

Alto: ☐ Medio: ☐ Bajo: ☒

SUGERENCIAS: 1) Monitoreo hemodinámico continuo, 2) Mantener KpO2 > 95%,
3) Mantener saturación por TPO con HbPM: 40mg, 4) Andar a
paseo, 5) Descartar la posibilidad de indicaciones alérgicas
del fármaco.

FECHA: 03-04-24.

CENTRO INTEGRAL DE
ESPECIALIDADES MEDICAS
CENIESMED, C.A.
RIF.: J-40633269-0

FIRMA:

Dr. José Emiliano Tejeda
Neumonología Clínica
MPPS: 133163 - CMA: 3.644



Dr. José Emiliano Tejada Solorzano
Especialista en Neumología Clínica
Teléfono: 0424-3421916

Correo Electrónico: Jtejadasolorzano@gmail.com
MPPS: 133163 CMA:3.644

EVALUACION PREOPERATORIA

Nombre y Apellido: Jose Uriola Edad: 54 C.I: 9995060 Sexo: M

Intervención Quirúrgica Propuesta: Biopsia protáctica transpleural Duración: 1 hora

Tipo de anestesia: General
Antecedentes Personales: NO: X SI: Especifique:
Antecedentes Quirúrgicos: NO: X SI: Especifique:
Alergia a Medicamentos: NO: X SI: Especifique:

ANTECEDENTES PATOLOGICOS NEUMONOLOGICOS:

	NO	SI	ESPECIFIQUE
EDAD ≥ 70 años	<u>X</u>		
OBESIDAD ≥ I	<u>X</u>		Grado:
Enf. Rinosinusal, Atopia	<u>X</u>		
ASMA	<u>X</u>		Clasificación
EPOC	<u>X</u>		Tipo: BC: EP: Mixto:
EPID	<u>X</u>		Tipo:
INFECCIONES	<u>X</u>		Tipo: Tto: Fecha:
BRONQUIECTASIAS	<u>X</u>		Tipo:
PATOLOGIA PLEURAL	<u>X</u>		Derrame: Neumotórax: Secuejar:
DEFORMIDAD DE CAJA TORÁCICA	<u>X</u>		Tipo:
Enfermedad neuromuscular	<u>X</u>		Tipo:
Enf. Tromboembólica	<u>X</u>		Tipo:
Hipertensión Pulmonar	<u>X</u>		Grado:
Trastorno del Sueño	<u>X</u>		Ronquido: Apnea: Despertares: Somnolencia diurna: Cefalea matutina:

HABITOS TABAQUICOS:

	NO	SI	ESPECIFIQUE
CIGARRILLOS	<u>X</u>		Paq/año
PIPA	<u>X</u>		
DROGAS INHALADAS	<u>X</u>		
HUMO DE LEÑA	<u>X</u>		
ACTUAL (>1S)		RECIENTE (2-4S)	EXFUMADOR (>4S)

EXAMEN FISICO

TA: 110/90 FC: 90x FR: 19x SATO2: 95% PESO: 63.7 TALLA: 1.68 OMC: 23.7

	Nor	Pat	Comentario
PIEL	<u>X</u>		<u>Normal</u>
ORL	<u>X</u>		<u>Normal</u>
RESPIRATORIO	<u>X</u>		<u>Normal sin crepitas</u>
CARDIOVASCULAR	<u>X</u>		<u>Normal sin soplos</u>
ABDOMEN	<u>X</u>		<u>Normal, depresible no doloroso</u>
EXTREMIDADES	<u>X</u>		<u>Normal</u>
NEUROLOGICO	<u>X</u>		<u>Vigil</u>

Dr. José Emiliano Tejada
Neumología Clínica
MPPS: 133163 - CMA: 3644

CENIESMED vital capacity report

ID: 00000004	Test name: JOSE URIOLA	Gender: male	Age: 54
Nation: Not defined	Height: 168 cm	Weight: 67 kg	Time: 2024-04-03 21:50

FVC:3.22(l)	FVC/Pred.:85%	FEV1:3.06(l)	FEV1/Pred.:99%
PEF:9.71(l/s)	PEF/Pred.:123%	FEV1%:95%	FEV1%/Pred.:117%
FEF2575:4.01(l/s)	FEF2575/Pred.:123%	FEF25:7.11(l/s)	FEF75:2.42(l/s)



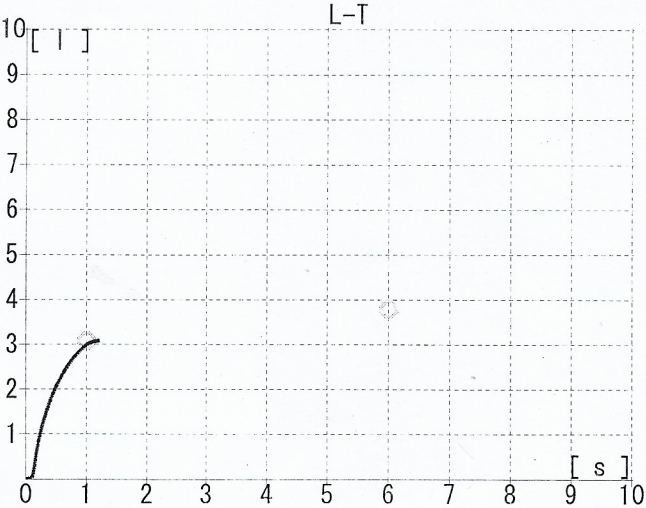

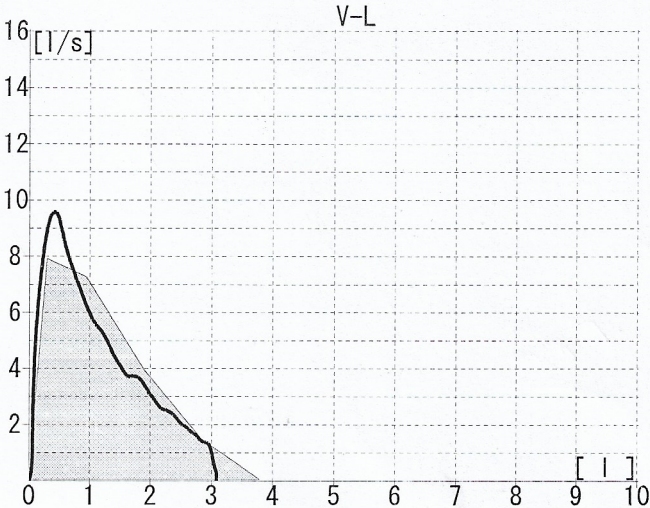

Diagnose



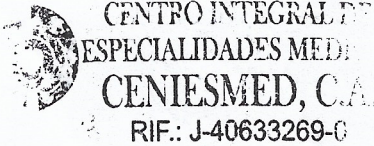

Physician:

Date:2024-04-03