

Dr. Henry Cachazo R.

Cirujano -Endoscopista
Cirugía Digestiva
cirugía Laparoscópica
Ecosonografía
Endoscopia
Colonoscopia

La Victoria; 28 de SEPTIEMBRE de

2023

NOMBRE:

JOSE URIOLA

EDAD:

43

AÑOS

C.I 9.915.160

INFORME ENDOSCOPICO

EQUIPO:

VIDEO OLYMPUS

TIPO DE ENDOSCOPIA:

RECTOSIGMOIDOSCOPIA

TACTO ESFINTER TONICO AMPOLLA LIBRE CONGESTION MUCOSA MODERADA EN ANGULO RECTOSIGMOIDEO.DIVERTICULOS AISLADOS DE DESCENDENTE SE PASA HASTA ANGULO HEPATICO SIN EVIDENCIA DE LESION INTRALUMINAL.HEMORROIDES INTERNAS NO COMPLICADAS.

DX:

RECTOCOLITIS CRONICA.ENF DIVERTICULAR.

SUGERENCIAS:



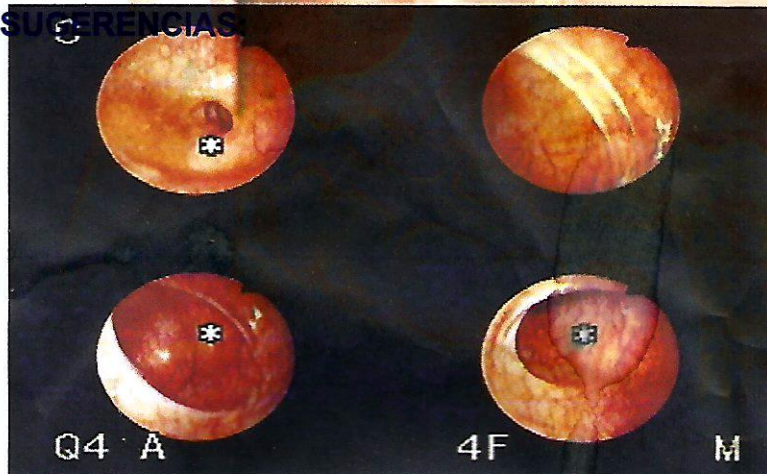

[Handwritten signature]
DR. HENRY CACHAZO R.
CIRUJANO - ENDOSCOPISTA

HOSPITAL DE CLÍNICAS ARAGUA C.A.
PLANTA BAJA - CALLE JUAN VICENTE BOLÍVAR Y PONCE
LA VICTORIA EDO. ARAGUA
TELF.: (0244) 3222091 - 3213187 CEL. 0414 4908969
CONSULTORIO DIRECTO (0244) 4150522